



12th WONCA World Rural Health Conference

IV South Brazilian Congress of Family and Community Medicine

Rural Health: an emerging need

April 3 - 5, 2014 | April 2: Pre-event Activities | April 6,7: Post-event Activities
Serrano Resort - Convention & SPA | Gramado | RS | Brazil

Workshop

Saúde ocupacional na prática do MFC

Elson Romeu Farias

03 de abril de 2014

Promotion:



Organization:



Support:





**12th WONCA World Rural
Health Conference**

IV South Brazilian Congress of
Family and Community Medicine

Rural Health: an emerging need

April 3 - 5, 2014 | April 2: Pre-event Activities | April 6, 7: Post-event Activities
Serrano Resort - Convention & SPA | Gramado | RS | Brazil

RESOLUÇÃO CFM n.º 1.658/2002

Art. 1º O atestado médico é parte integrante do ato médico, sendo seu fornecimento direito inalienável do paciente, não podendo importar em qualquer majoração de honorários.

Art. 2º Ao fornecer o atestado, deverá o médico registrar em ficha própria e/ou prontuário médico os dados dos exames e tratamentos realizados, de maneira que possa atender às pesquisas de informações dos médicos peritos das empresas ou dos órgãos públicos da Previdência Social e da Justiça.



**12th WONCA World Rural
Health Conference**

IV South Brazilian Congress of
Family and Community Medicine

Rural Health: an emerging need

April 3 - 5, 2014 | April 2: Pre-event Activities | April 6, 7: Post-event Activities
Serrano Resort - Convention & SPA | Gramado | RS | Brazil

RESOLUÇÃO CFM n.º 1.658/2002

Art. 3º Na elaboração do atestado médico, o médico assistente observará os seguintes procedimentos:

- I - especificar o tempo concedido de dispensa à atividade, necessário para a recuperação do paciente;
- II - estabelecer o diagnóstico, quando expressamente autorizado pelo paciente;
- III - registrar os dados de maneira legível;
- IV - identificar-se como emissor, mediante assinatura e carimbo ou número de registro no Conselho Regional de Medicina.



**12th WONCA World Rural
Health Conference**

IV South Brazilian Congress of
Family and Community Medicine

Rural Health: an emerging need

April 3 - 5, 2014 | April 2: Pre-event Activities | April 6, 7: Post-event Activities
Serrano Resort - Convention & SPA | Gramado | RS | Brazil

RESOLUÇÃO CFM n.º 1.658/2002

Parágrafo único. Quando o atestado for solicitado pelo paciente ou seu representante legal para fins de perícia médica deverá observar:

I - o diagnóstico;

II - os resultados dos exames complementares;

III - a conduta terapêutica;

IV - o prognóstico;



**12th WONCA World Rural
Health Conference**

IV South Brazilian Congress of
Family and Community Medicine

Rural Health: an emerging need

April 3 - 5, 2014 | April 2: Pre-event Activities | April 6, 7: Post-event Activities
Serrano Resort - Convention & SPA | Gramado | RS | Brazil

RESOLUÇÃO CFM n.º 1.658/2002

V - as conseqüências à saúde do paciente;

VI - o provável tempo de repouso estimado necessário para a sua recuperação, que complementarará o parecer fundamentado do médico perito, a quem cabe legalmente a decisão do benefício previdenciário, tais como: aposentadoria, invalidez definitiva, readaptação;

VII - registrar os dados de maneira legível;

VIII - identificar-se como emissor, mediante assinatura e carimbo ou número de registro no Conselho Regional de Medicina.;



12th WONCA World Rural Health Conference

IV South Brazilian Congress of Family and Community Medicine

Rural Health: an emerging need

April 3 - 5, 2014 | April 2: Pre-event Activities | April 6, 7: Post-event Activities
Serrano Resort - Convention & SPA | Gramado | RS | Brazil

Atestado eletrônico online INSS



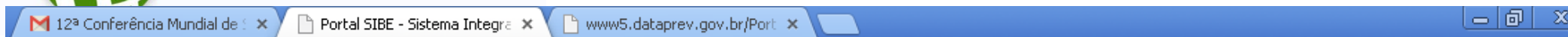

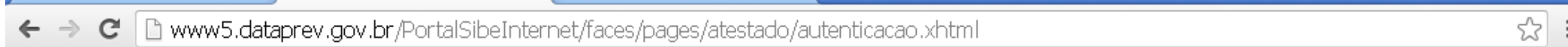

Autenticação

Os campos precedidos com asterisco(*) são de preenchimento obrigatório.

Informar dados do CRM

* CRM:

* UF:

* Município de atendimento:

[Autenticar com certificado digital](#)

[Configurar certificado digital](#)

[Manual de Configuração](#)



[Alt Shift I - Vai para o Início] [Alt Shift M - Vai para o Menu]
[Alt Shift C - Vai para o conteúdo]

Versão: 3.4.2-B2

12th WONCA World Rural Health Conference

IV South Brazilian Congress of Family and Community Medicine
Rural Health: an emerging need

April 3 - 5, 2014 | April 2: Pre-event Activities | April 6, 7: Post-event Activities
Serrano Resort - Convention & SPA | Gramado | RS | Brazil

Atestado eletrônico online INSS



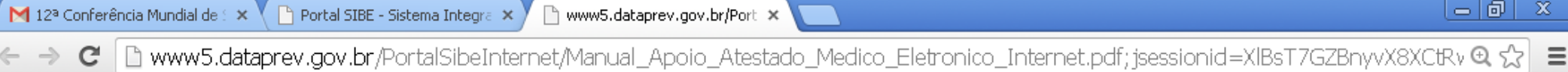

Aparecerá a tela abaixo para informações dos dados do paciente:

Ministério da Previdência Social

PREVIDÊNCIA SOCIAL
INSTITUTO NACIONAL DO SEGURO SOCIAL

Portal SIBE - Sistema Integrado de Benefícios

Usuário: [REDACTED] Sair

Atestado Médico Eletrônico
Os campos precedidos com asterisco(*) são de preenchimento obrigatório

Autenticação | **Informações do Paciente** | Atestado | Assinatura e impressão | Confirmação

Documentos

O campo CPF ou NIT é de preenchimento obrigatório.

CPF: [REDACTED] NIT: [REDACTED]

Informações Pessoais

* Nome: [REDACTED] * Sexo: Masculino Feminino

* Data de nascimento: 01/02/1983 * Nome da mãe: [REDACTED]

Avançar Voltar

INSS 1117-1 MPS | INSS | DATAPREV

12th WONCA World Rural Health Conference

IV South Brazilian Congress of Family and Community Medicine
Rural Health: an emerging need

April 3 - 5, 2014 | April 2: Pre-event Activities | April 6, 7: Post-event Activities
Serrano Resort - Convention & SPA | Gramado | RS | Brazil

Atestado eletrônico online INSS



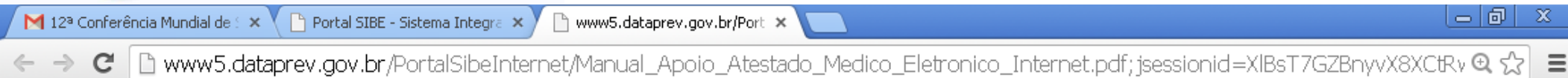

Manual de Apoio no uso do aplicativo pela Internet SIBE - Atestado Eletrônico

Emissão de Atestado Médico Eletrônico pelo Site da Previdência Social

Após informar todos os dados, clicando no botão avançar, aparecerá a tela abaixo:

PREVIDÊNCIA SOCIAL
INSTITUTO NACIONAL DO SEGURO SOCIAL

Portal SIBE - Sistema Integrado de Benefícios

Usuário: [REDACTED]

Atestado Médico Eletrônico
Os campos precedidos com asterisco(*) são de preenchimento obrigatório.

Autenticação > Informações do Paciente > **Atestado** > Assinatura e Impressão > Confirmação

Informações do Paciente

Nome: [REDACTED] CPF: [REDACTED]
Sexo: MASCULINO Data de nascimento: 01/02/1983 Nome da mãe: [REDACTED]

Informações do Atestado

Código Internacional de Doenças (CID)
* CID Principal: 024.6 [Consultar CID Principal](#)

Relação de CID's Secundários		
CID	Descrição da Doença	Excluir

[Adicionar CID Secundário](#)

* Data de atendimento: 26/02/2013
* Data de início de repouso: 15/02/2013
* Repouso (em dias): 45

* Considerações:



12th WONCA World Rural Health Conference

IV South Brazilian Congress of Family and Community Medicine

Rural Health: an emerging need

April 3 - 5, 2014 | April 2: Pre-event Activities | April 6, 7: Post-event Activities
Serrano Resort - Convention & SPA | Gramado | RS | Brazil

Atestado eletrônico online INSS



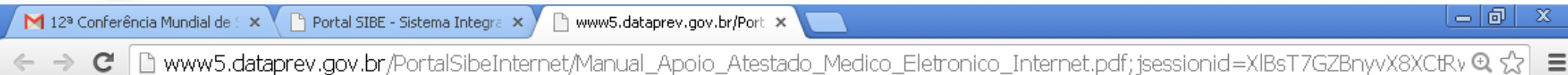

Ao clicar em **exibir atestado**, será apresentada a tela abaixo:

Portal SIBE - Sistema Integrado de Benefícios - Atesta...

Ministério da Previdência Social

PREVIDÊNCIA SOCIAL
INSTITUTO NACIONAL DO SEGURO SOCIAL

Portal SIBE - Sistema Integrado de Benefícios

Usuário: [redacted] Perfil: [redacted]

Atestado Médico Eletrônico
Os campos precedidos por asterisco (*) são de preenchimento obrigatório.

Atendimento > Informação do Paciente > **Atestado** > Assinatura Impressão > Confirmação

O atestado ainda não foi assinado. Por favor, confirme os dados e selecione a opção "Assinar e imprimir" acima conferência.

INFORMAÇÃO DO PACIENTE

Nome: [redacted] CPF: [redacted]
Sexo: MASCULINO Data de nascimento: 21/02/1960 Nome da mãe: [redacted]

Informações do Atestado

O paciente necessita de 45 dias (d) de repouso a partir de 15/02/2015.

CID Principal: 020.6 - Bloqueio congênito de torção

Correlações: Segundo um exame complementar de Aernp

Assinar e imprimir Imprimir Rascunho Voltar

INSS | INSS | DATAPREV



12th WONCA World Rural Health Conference

IV South Brazilian Congress of Family and Community Medicine

Rural Health: an emerging need

April 3 - 5, 2014 | April 2: Pre-event Activities | April 6, 7: Post-event Activities
Serrano Resort - Convention & SPA | Gramado | RS | Brazil

ATESTADO DE SAÚDE

Atesto, para fins de

receber benefícios

INSS (autônomo)

após avaliação neste serviço, encontra-se presentemente:

Em boas condições de saúde física e mental.

Impossibilitado para o trabalho no período de (15) dias, a

partir de 10/02/14. Quinze.

Paciente autônomo.

- O diagnóstico que motiva o afastamento só poderá constar quando expressamente autorizado pelo paciente. (Resolução CFM nº 1851/2008)



12th WONCA World Rural
Health Conference

IV South Brazilian Congress of
Family and Community Medicine
Rural Health: an emerging need

April 3 - 5, 2014 | April 2: Pre-event Activities | April 6, 7: Post-event Activities
Serrano Resort - Convention & SPA | Gramado | RS | Brazil

17/02/2014

COLUNA CERVICAL

Retificação da lordose cervical anatômica.

Presença de pequenos osteófitos, inclusive em situação pósterolateral de C5 a C7.

Leves manifestações de uncoartrose a esses níveis.

COLUNA DORSAL/ COLUNA LOMBO SACRA

Escoliose dorso - lombar em "S", sinistro convexa no segmento lombar, aonde se observa rotação positiva de corpos vertebrais. Osteófitos de pequenas e moderadas proporções em vértebras lombares.

Não se observam outras alterações significativas.

1ra

Tendão da cabeça longa do bíceps com aumento de líquido na bainha, sugestivo de tenossinovite.

Manguito rotador de configuração anatômica.

Bursas subacromial e subdeltoidea de espessuras normais.

Musculatura adjacente sem alterações ecográficas.

Articulação acrômio-clavicular com aspecto usual, sem sinais de derrame.